

Artères de la jambe et du pied

PLAN :

- I. Introduction.
- II. Anatomie descriptive.
 1. Artère tibiale antérieure.
 2. Artère tibiale postérieure.
 3. Artères du pied.
 - 3.1. Artère dorsale.
 - 3.2. Artères plantaires

Les objectifs :

Connaitre le trajet d'ensemble des artères de la jambe.

Connaitre les rapports des artères de la jambe.

Connaitre les branches collatérales et terminales des artères de la jambe.

I. Introduction :

La vascularisation de la jambe et du pied est assurée par les artères tibiales antérieure et postérieure et leurs branches collatérales et terminales.

II. Anatomie descriptive :

1. Artère tibiale antérieure :

C'est une branche de bifurcation antérieure de l'artère poplitée destinée à la région antérieure de la jambe.

-Origine : elle naît de l'artère poplitée, en regard de l'arcade tendineuse du soléaire.

-Trajet et rapports :

Elle descend obliquement pour traverser l'espace interosseux vers l'avant, dans la loge antérieure de la jambe elle descend verticalement jusqu'au pied, puis elle s'engage sous le rétinaculum des muscles extenseurs des orteils.

Dans la région antérieure de la jambe l'artère est profondément située sous les muscles de cette région, elle repose sur la membrane interosseuse en haut et la face latérale du tibia en bas.

Dans son trajet l'artère est accompagnée par :

-2 veines satellites.

-Le nerf fibulaire profond qui chemine en dehors puis en dedans d'elle, après l'avoir croisé au milieu de la jambe.

-**Terminaison** : elle se termine au bord inférieur du rétinaculum des muscles extenseurs, par l'artère dorsale du pied (pédieuse)

-Branches collatérales :

- Artère récurrente tibiale postérieure (inconstante).

- Artère circonflexe de la fibula.

- Artère récurrente tibiale antérieure.

- Artère récurrente fibulaire antérieure.

NB : c'est 04 branches vont s'anastomosées avec les artères articulaires de l'artère poplitée.

- Artère malléolaire latérale.

- Artère malléolaire médiale.

- Branches musculaires : artère des fibulaires, les artères des muscles antérieure de la jambe.

-Branche terminale : l'artère dorsale du pied.

2. Artère tibiale postérieure :

C'est une branche de bifurcation de l'artère poplitée, elle se distribue à la région postérieure de la jambe.

-Origine : elle naît de la bifurcation de l'artère poplitée au-dessous de l'arcade tendineuse du soléaire.

-Trajet et rapports : elle est située dans la loge postérieure de la jambe, elle descend verticalement, un peu oblique de dehors en dedans et répond aux muscles ; tibial postérieur et long fléchisseur des orteils en avant, elle est recouverte en arrière par le muscle soléaire, puis pénètre dans le sillon retro-malléolaire et s'engage dans le canal calcanéen entre les tendons du long fléchisseur des orteils et du long fléchisseur de l'hallux où elle se termine.

-Terminaison : elle se termine dans le canal calcanéen en donnant : l'artère plantaire médiale et l'artère plantaire latérale.

-Branches collatérales :

-Artère Récurrenne tibiale médiale.

-Artère Fibulaire : c'est la collatérale la plus importante, elle naît au-dessous de l'arcade de soléaire, puis se porte en dehors, descend verticalement dans la loge postérieure de la jambe jusqu'à l'extrémité inférieure de la fibula où elle se termine en 02 branches : le rameau calcanéen latéral et l'artère malléolaire postéro-latérale.

Au cours de son trajet elle donne plusieurs branches collatérales : les rameaux musculaires, l'artère nourricière de la fibula, l'artère perforante fibulaire et le rameau anastomotique transversal.

-Rameau nourricier du tibia

-Rameaux musculaires

-Rameau communicant

-Artère Malléolaire postéro-médiale

-Rameaux calcanéens médiaux

3. Artères du pied :

3.1. L'artère dorsale du pied :

-**Origine** : naît de la terminaison de l'artère tibiale antérieure au bord inférieur du rétinaculum des extenseurs.

-**Trajet et terminaison** : elle est située sur la face dorsale du pied, se dirige vers l'extrémité postérieure du 1^{er} espace interosseux, elle traverse cet espace pour rejoindre l'artère plantaire latérale avec laquelle elle s'anastomose

-**Rapports** : elle chemine sur les os du tarse entre les tendons long extenseurs des orteils et de l'hallux, elle est accompagnée par ses 02 veines satellites et par le nerf fibulaire profond, en avant elle est recouverte par le fascia dorsal du pied et la peau.

-**Collatérales** : elle donne :

Les artères tarsiennes médiale et latérale, l'artère du sinus du tarse, l'artère arquée, la 1^{ère} artère métatarsienne dorsale.

3.2. L'artère plantaire médiale :

-**Origine** : branche de bifurcation médiale de l'artère tibiale postérieure, son calibre est plus petit que la latérale

-**Trajet** elle passe du canal calcanéen vers la loge plantaire médiale.

-**Terminaison** : elle se termine en regard du 1^{er} métatarsien en se divisant en deux branches terminales : médiale et latérale.

-**Branches collatérales** : elle donne de nombreuses collatérales : musculaires, articulaires, cutanées, anastomotique, et superficielle.

3.3. L'artère plantaire latérale :

-**Origine** : branche de bifurcation latérale de l'artère tibiale postérieure, semble prolonger le trajet de l'artère tibiale postérieure.

-**Trajet** : elle passe du canal calcanéen vers les loges plantaires moyenne et latérale, elle présente deux portions : une oblique passant entre les muscles plantaire et court fléchisseur des orteils, et l'autre transversale (ou arcade plantaire profonde) croisant la base des métatarsiens.

-**Terminaison** : elle se termine en s'anastomosant avec l'artère dorsale du pied.

-**Branches collatérales** : elle donne des rameaux musculaires, articulaires, perforantes proximales, artère digitale plantaires du 5^e orteils et les artères métatarsiennes plantaires.

Bibliographie :

BRIZON J, CASTAING J. Les Feuilles d'Anatomie. Artères du membre inférieur. Fascicule V. Librairie Maloine SA. Paris 1953.

HAMMOUDI SS. Le cours d'Anatomie, appareil locomoteur 2, membre inférieur. Auto édition.2004.



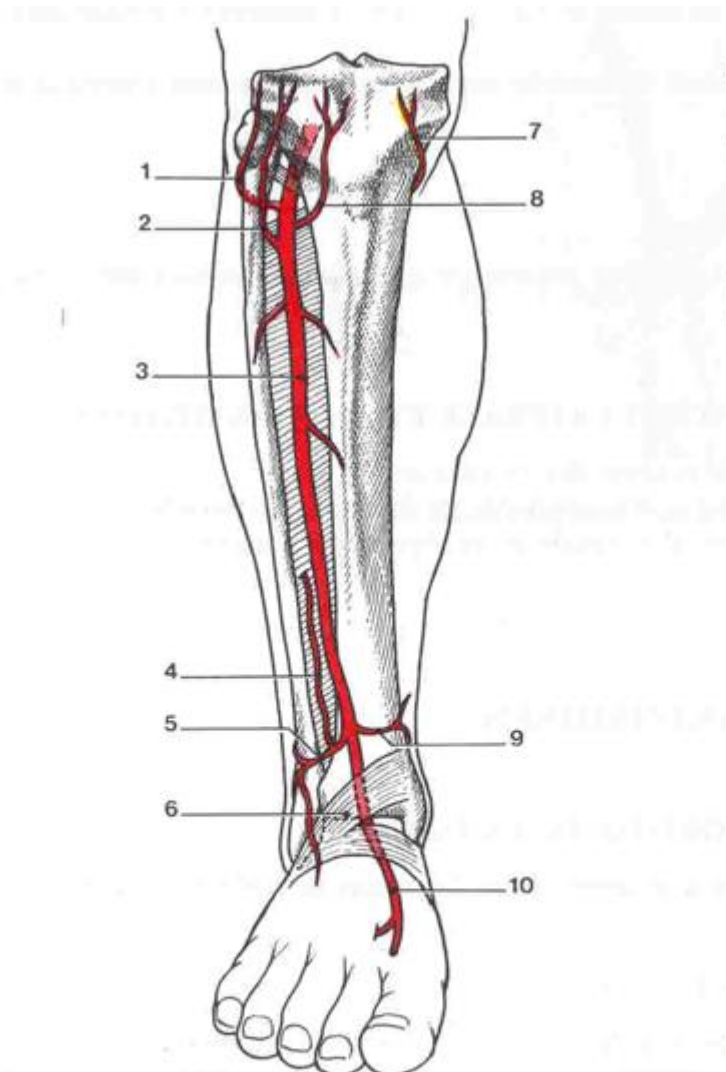

Artère tibiale antérieure : branches collatérales

- | | |
|------------------------------------|-----------------------------------|
| 1 - a. circonflexe de la fibula | 6 - rétinaculum des extenseurs |
| 2 - a. récurrente fibulaire ant. | 7 - a. récurrente tibiale médiale |
| 3 - a. tibiale ant. | 8 - a. récurrente tibiale ant. |
| 4 - r. perforant de l'a. fibulaire | 9 - a. malléolaire antéro-médiale |
| 5 - a. malléolaire antéro-latérale | 10 - a. dorsale du pied |

ARTERES DU MEMBRE INFERIEUR (JAMBE)

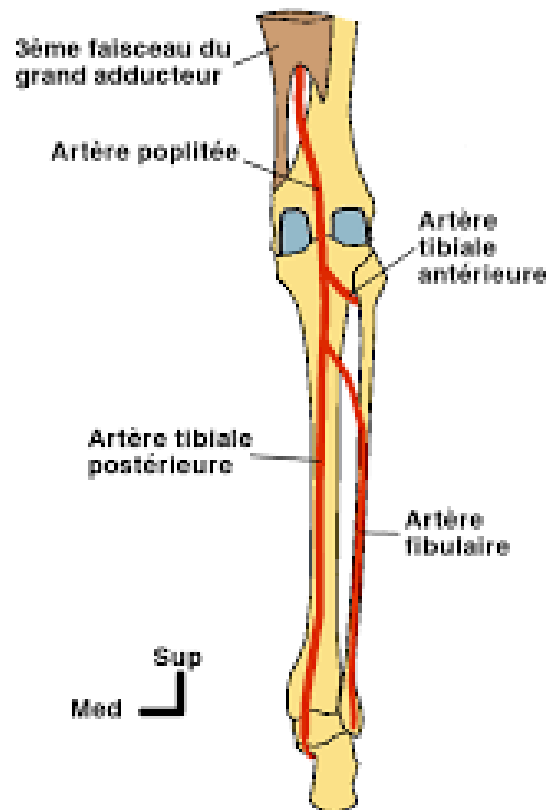

Schéma by www.cours-anatomie.net

TERMINAISON DE L'ARTERE TIBIALE POSTERIEURE

